

第19回 検査血液学会学術集会 ケースカンファレンス

症例3

症例3 50歳代 男性

主訴：発熱、紫斑

既往歴：特になし

現病歴：発熱、紫斑を認め勤務先診療所受診、血液検査で白血球数の増加を認め、精査加療目的で当院血液・腫瘍内科入院となった。

身体所見：紫斑

症例3 入院時検査所見

【血液一般】

WBC	111.7	x10 ⁹ /L
RBC	2.61	x10 ¹² /L
Hb	9.2g	/dL
Hct	27.2	%
PLT	65	x10 ⁹ /L
Reti	1.0	%
Blast	4.5	%
Pro	93.0	%
My	0.5	%
Seg	0.0	%
Mo	0.0	%
Lym	2.0	%

【血栓・止血】

PTs	15.7	秒
PT%	64.0	%
PT-INR	1.28	
APTT	27.5	秒
Fbg	73	mg/dL
FDP	309.0	μg/mL
D-D	55.1	μg/mL
AT	110	%
TAT	58.0	ng/mL
PIC	24.9	ug/mL

【生化学】

TP	6.1	g/dL
ALB	3.6	g/dL
LD	698	U/L
AST	32	U/L
ALT	25	U/L
ALP	263	U/L
T-Bil	0.7	mg/dL
BUN	15.6	mg/dL
Cre	1.33	mg/dL
UA	3.8	mg/dL

症例3 末梢血所見

【末梢血MG染色】



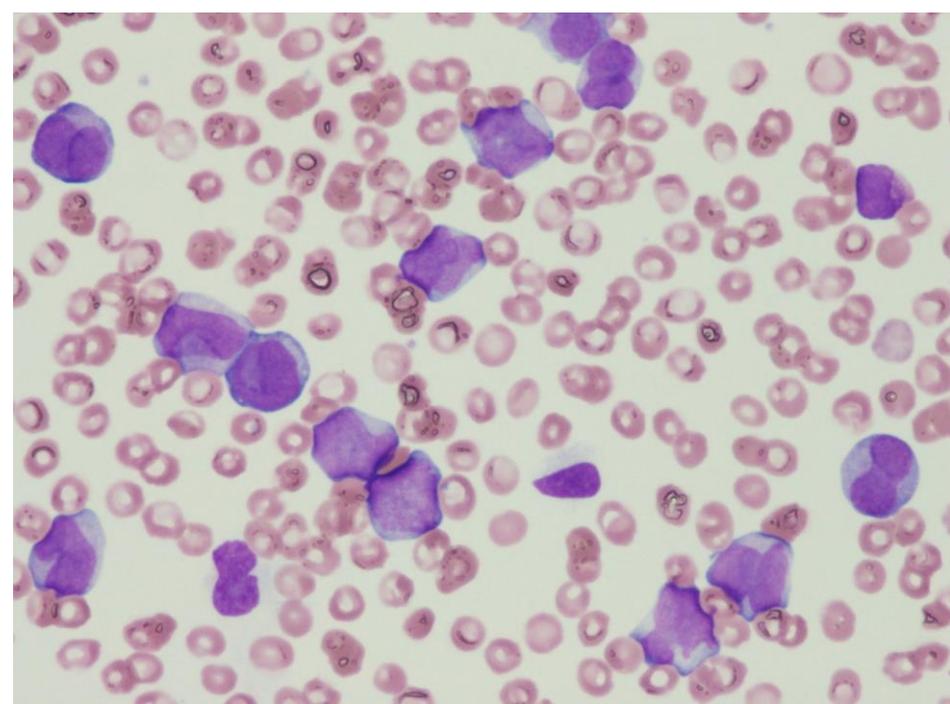

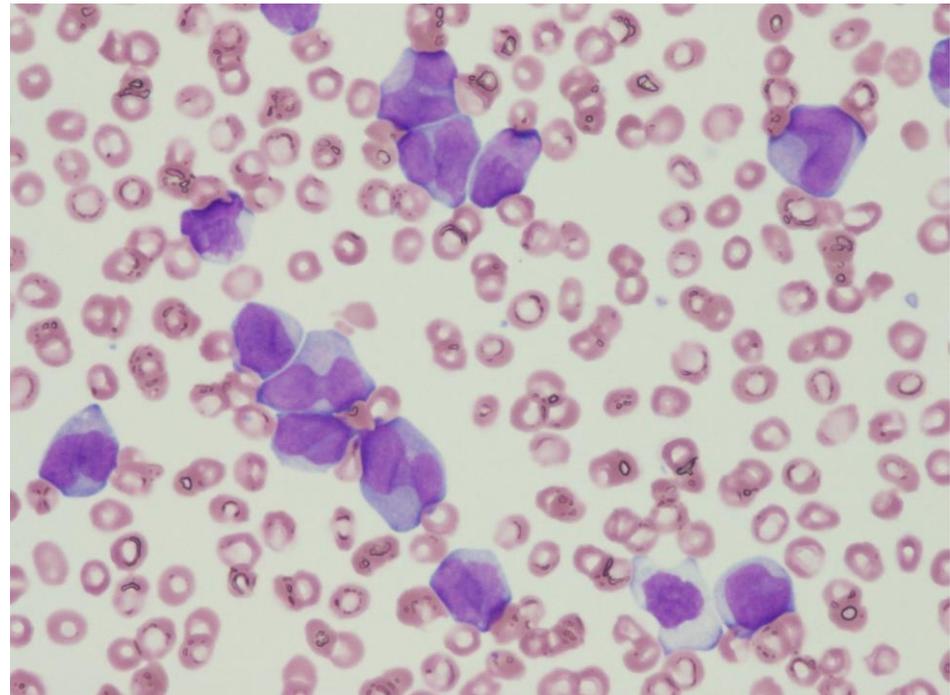

症例3 骨髓所見 1

【骨髓WG染色】



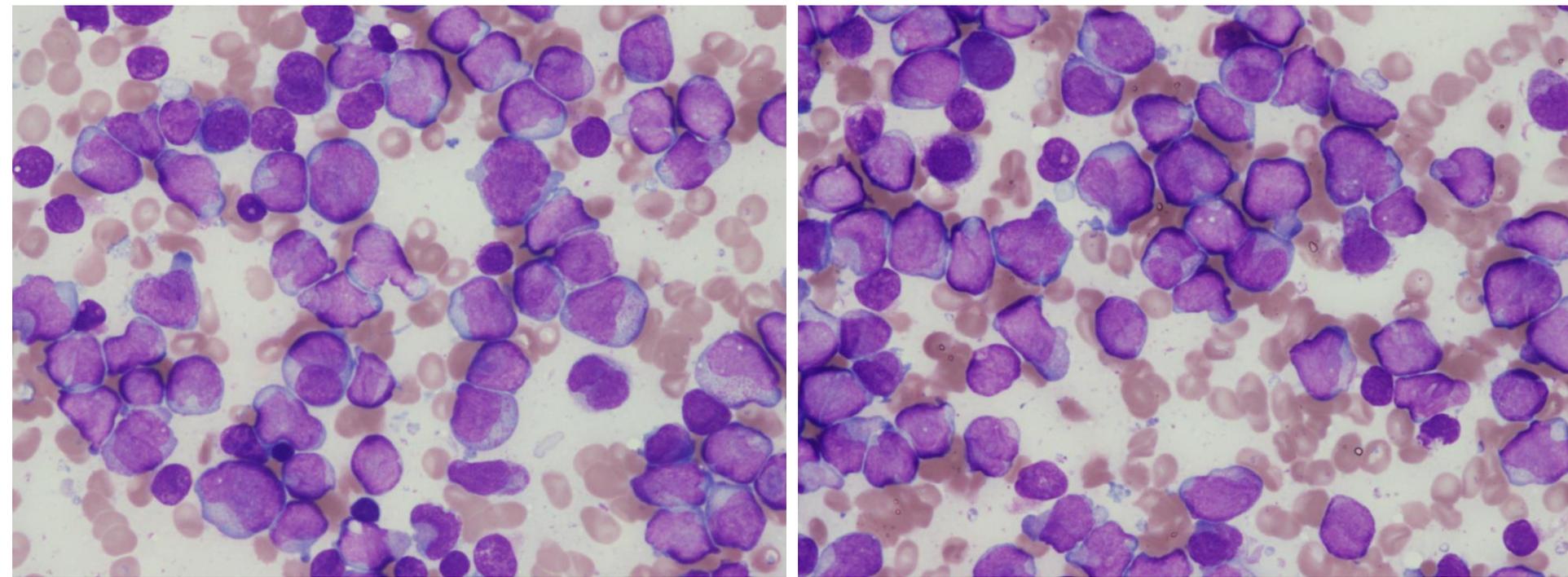

症例3 骨髓所見 2

【骨髓WG染色】

