

第19回 検査血液学会学術集会 ケースカンファレンス

症例2

症例2

70歳代 男性

主訴 : 発熱

既往歴 : 胃癌手術後

(化学療法および放射線治療歴なし)

現病歴 : 1ヶ月間より発熱が持続するため近医を受診。
鎮痛・抗炎症・解熱剤を服用するも改善せず。
1週間前より38度台の発熱と全身状態が悪化。
血小板減少, 肝機能障害を指摘され,
精査のため当院を受診。

身体所見 : 表在リンパ節触知せず。

CTにて脾腫、傍大動脈の小さなリンパ節
腫大を認める。

症例2

入院時検査所見

〔血液一般〕

WBC	6.6	x10 ⁹ /L
RBC	3.46	x10 ¹² /L
Hb	10.6	g/dL
Hct	31.8	%
PLT	19	x10 ⁹ /L
Reti	2.37	%
Pro	0.5	%
Myelo	1.0	%
Meta	7.5	%
St	14.0	%
Seg	38.0	%
Eo	0.0	%
Mono	5.0	%
Lym	29.0	%
Other	4.5	%
NRBC	0.5/100	WBC

〔止血・血栓〕

PTs	13.6	秒
PT%	69	%
PT-INR	1.17	
APTT	46.1	秒
Fbg	151	mg/dL
D-D	15.3	μg/mL
FDP	18.0	μg/mL

〔生化学〕

TP	6.4	g/dL
ALB	2.9	g/dL
LD	474	U/L
AST	90	U/L
ALT	30	U/L
ALP	1044	U/L
T-Bil	1.1	mg/dL
D-Bil	0.3	mg/dL
BUN	10.7	mg/dL
Cre	0.72	mg/dL
CRP	6.08	mg/dL
フェリチン	682	ng/mL

症例2 末梢血所見

【末梢血WG染色】



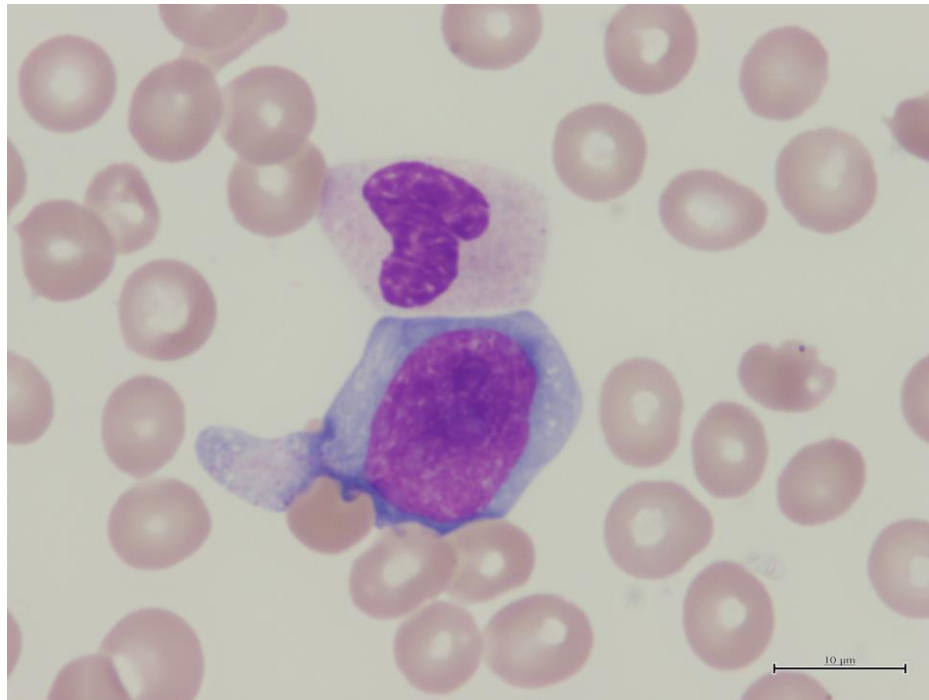

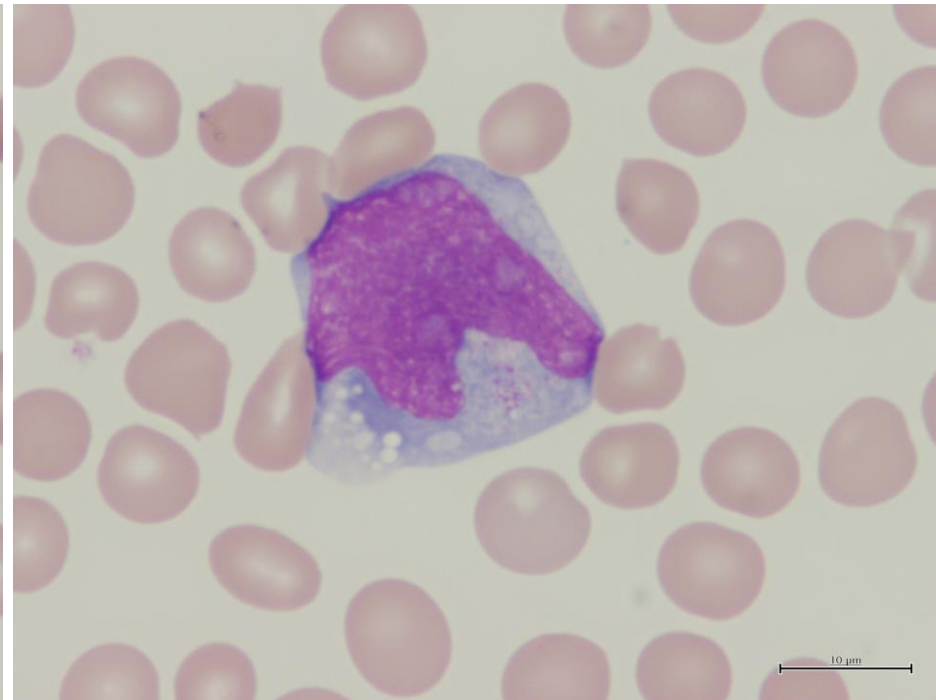

(× 1000)

症例2 末梢血所見

【末梢血WG染色】

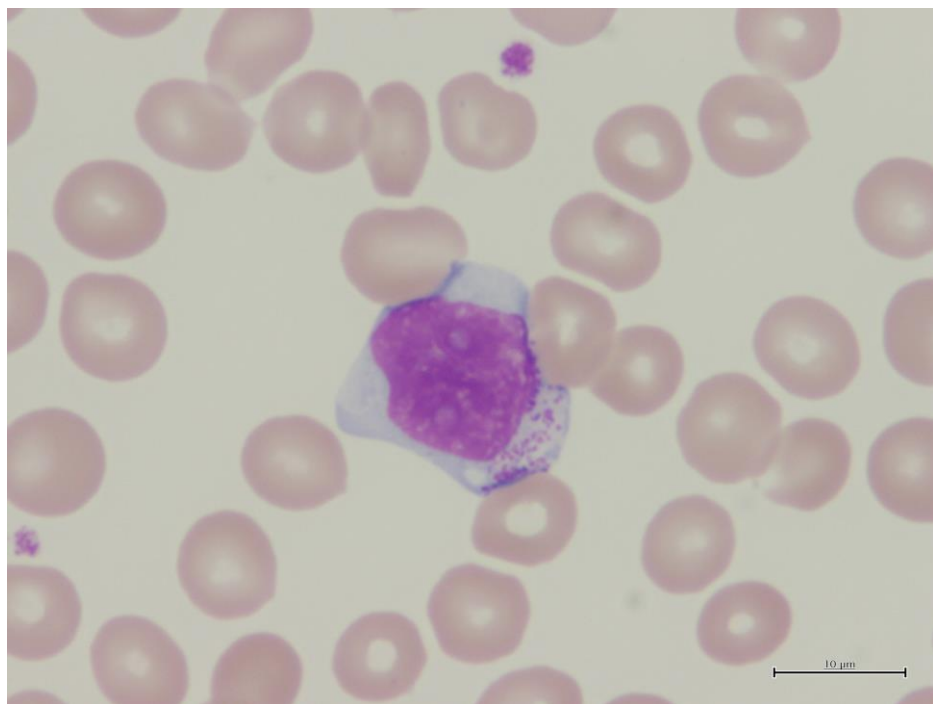

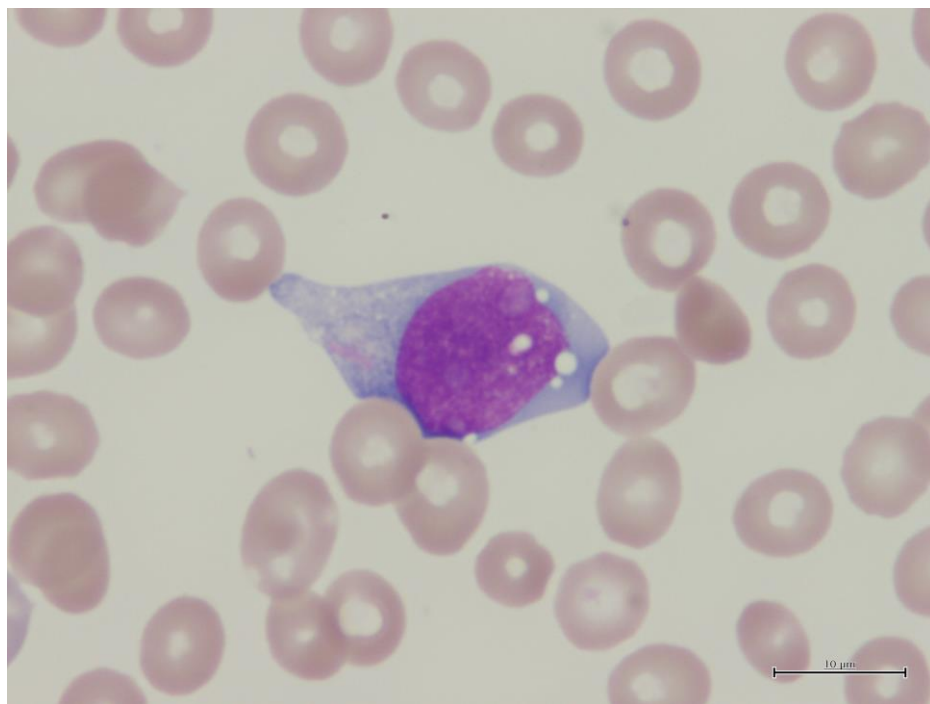

(× 1000)

症例2

骨髓所見 1

【骨髓WG染色】



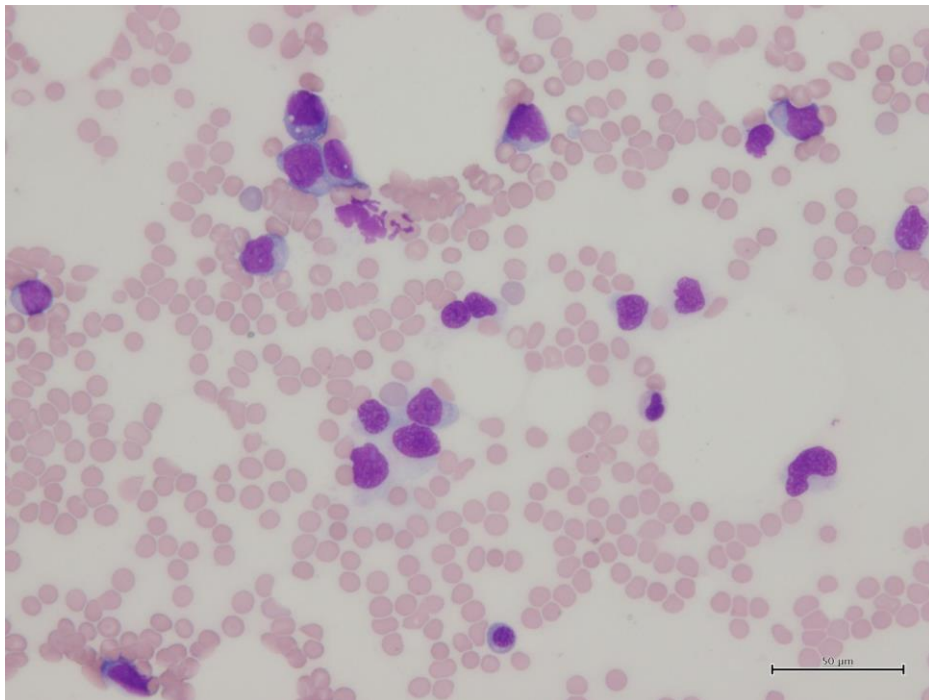

(× 200)



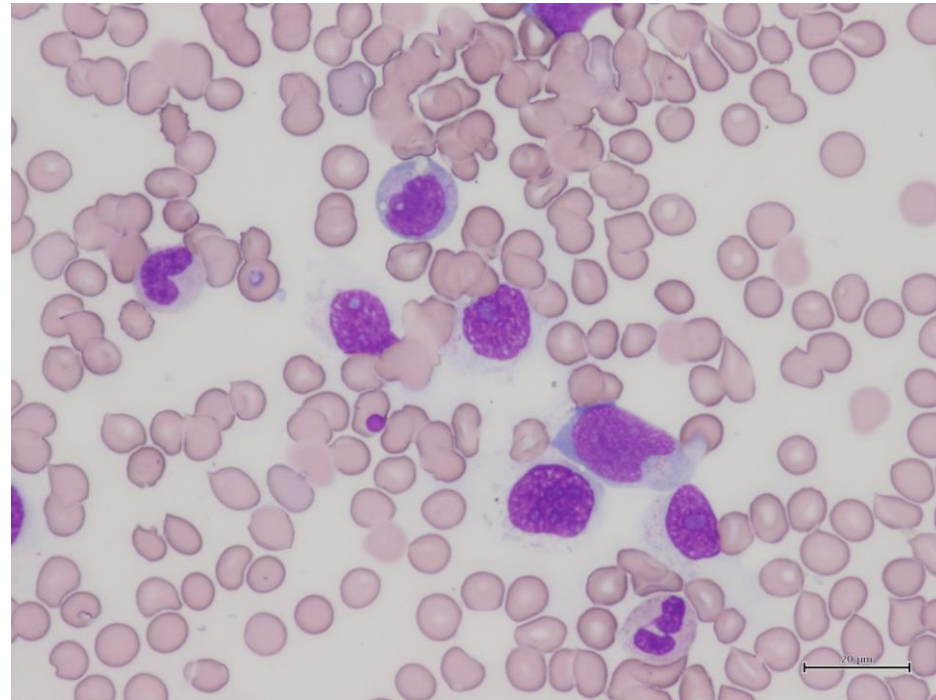

(× 400)

症例2 骨髓所見 2

【骨髓WG染色】



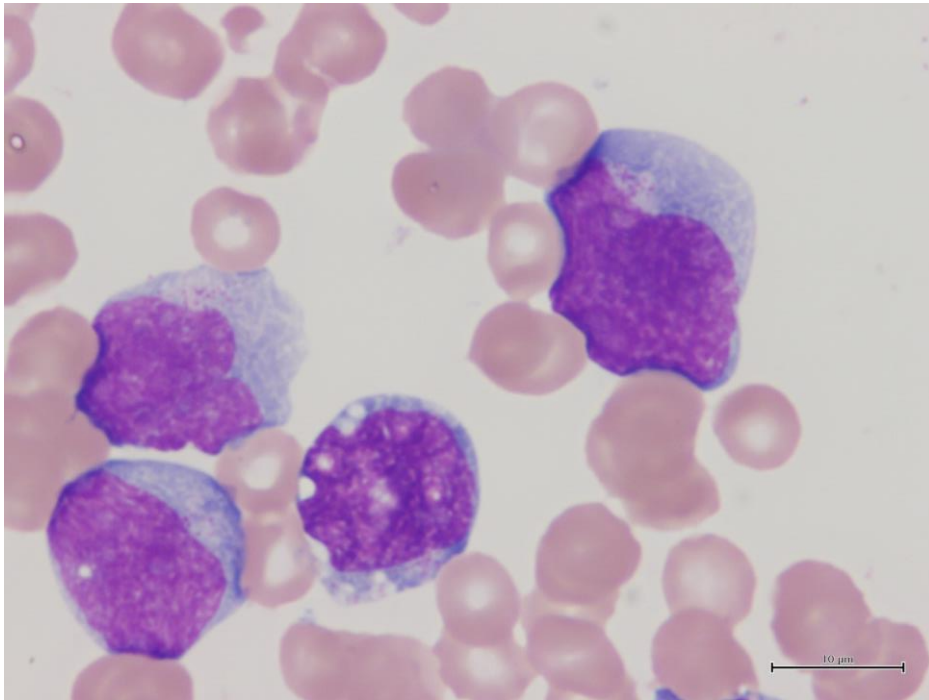

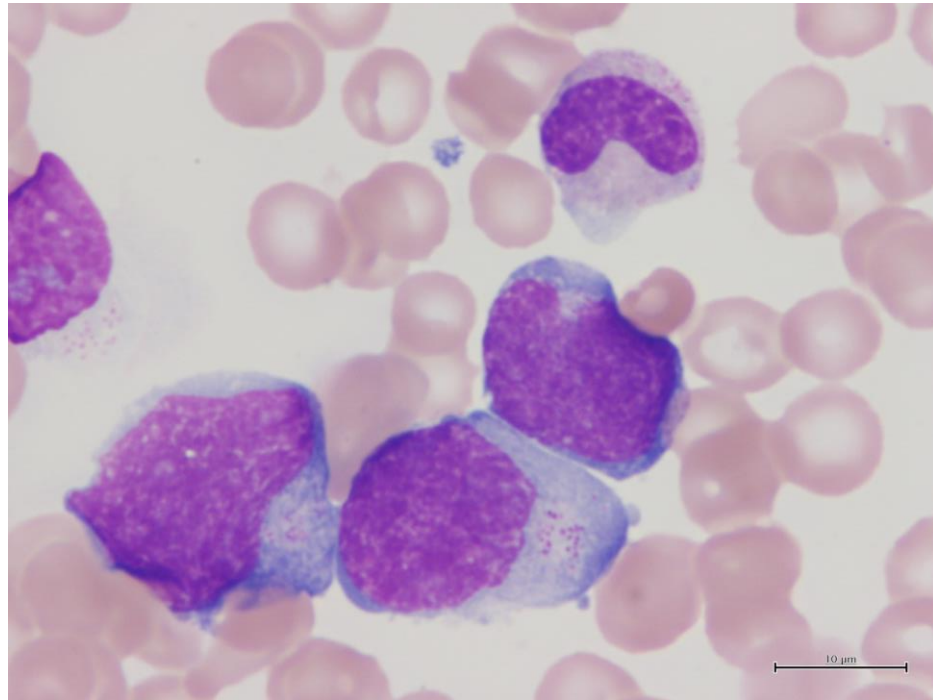

(× 1000)